



ordine dei medici
e degli odontoiatri
della provincia di salerno

COMMISSIONE ALBO ODONTOIATRI



in collaborazione con

DEI® italia

INTARSI INDIRETTI IN COMPOSITO

Stefano Bottacchiari

Sabato 13 gennaio 2018 ore 8:30 - 18:30

Salerno Sede dell'Ordine dei Medici e degli Odontoiatri

CREDITI
6 ECM

Ho piacere di presentare il Corso che **Stefano Bottacchiari** terrà a Salerno il 13 gennaio 2018 presso la sede dell'Ordine dei Medici e degli Odontoiatri, quale opportunità per incontrare un "**Maestro**"

Gli intarsi che realizza, non sono solo esteticamente identici ai denti adiacenti, quanto perfetti per profilo d'emergenza e rispetto dei tessuti parodontali; suffragati da un rigoroso controllo radiografico e follow up ultradecennale.

Per dirla con Gianfranco Vignoletti: "*Se non fosse per la differente radiotrasparenza dell'intarsio, anche radiograficamente sarebbero indistinguibili dai denti adiacenti*"

La documentazione iconografica step by step è, ad oggi, di oltre 5000 intarsi in composito.

Stefano Bottacchiari è Autore di un Atlante Illustrato, edito da Quintessenza, tradotto in lingua inglese, spagnola e cinese.

Ogni ulteriore nota sarebbe superflua.

Più che le parole potranno rendere il contesto di riferimento alcune **immagini di casi clinici**, dal link: www.caosalerno.it/botti.pdf

Segue Programma

Stefano Bottacchiari

INTARSI INDIRETTI IN COMPOSITO

Dott. Stefano Bottachiari

Sabato 13 gennaio 2018 ore 8,30 -18,30

Salerno- Salone dell'Ordine dei Medici e degli Odontoiatri

ANTEPRIMA CASI CLINICI
www.caosalerno.it/botti.pdf
oppure [clicca qui](#)

Saluti

Dott. Giovanni D'Angelo

Presidente dell'Ordine dei Medici Chirurghi
e degli Odontoiatri della provincia di Salerno

Dott. Gaetano Ciancio

Presidente Commissione Albo Odontoiatri
dell'OMCeO della provincia di Salerno

PROGRAMMA

Prima visita

Diagnosi in odontoiatria conservativa

Amalgama d' argento

Perché intarsi

Esempi clinici di rinforzo delle strutture
dentali con restauri indiretti in composito

Rispetto della struttura dentale

Rispetto della vitalità della polpa

Rispetto delle strutture parodontali

Casi clinici

Principi di adesione

Funzioni e obiettivi dei sistemi adesivi

Classificazione dei moderni adesivi

Stabilità e durata dell' interfaccia adesiva

Casi clinici

Ricostruzione interna (build-up)

Geometria cavitaria



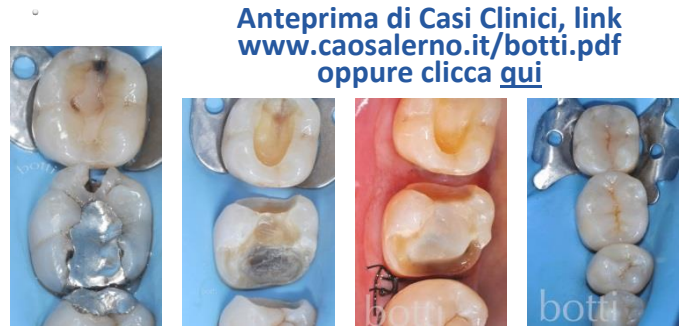

Elemento dentale vitale

Elemento dentale trattato
endodonticamente

Ricopertura delle cuspidi

Rilevamento delle impronte

Restauro provvisorio

Cementazione dei restauri adesivi

Rifinitura

Casi clinici

Rapporti tra l' odontoiatria restaurativa e la
parodontologia

Casi clinici

Trattamento dei casi di occlusione semplici
e complessi

Procedure di laboratorio

Sindrome del dente incrinato: diagnosi,
terapia, controllo a medio e lungo termine.

Casi clinici

Prenotazione dal sito: www.caosalerno.it

ANTEPRIMA CASI CLINICI www.caosalerno.it/botti.pdf